Повърхностна сетивност

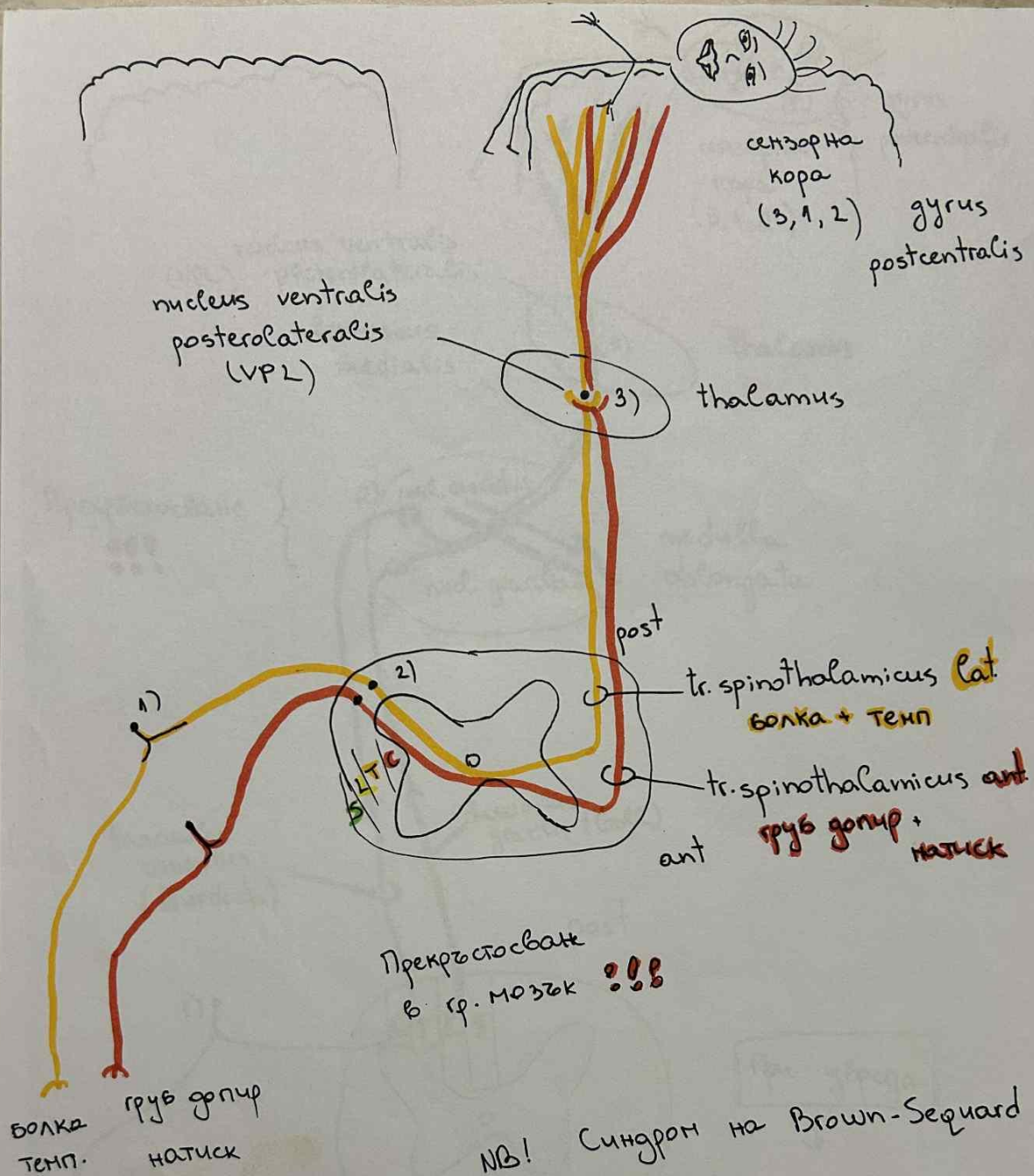

NB! Синдром на Brown-Sequard

→ ипсилатерално - загуба на проприорецепция и вибрации

→ контралатерално - загуба на болка и температура

Дълбока сетивност



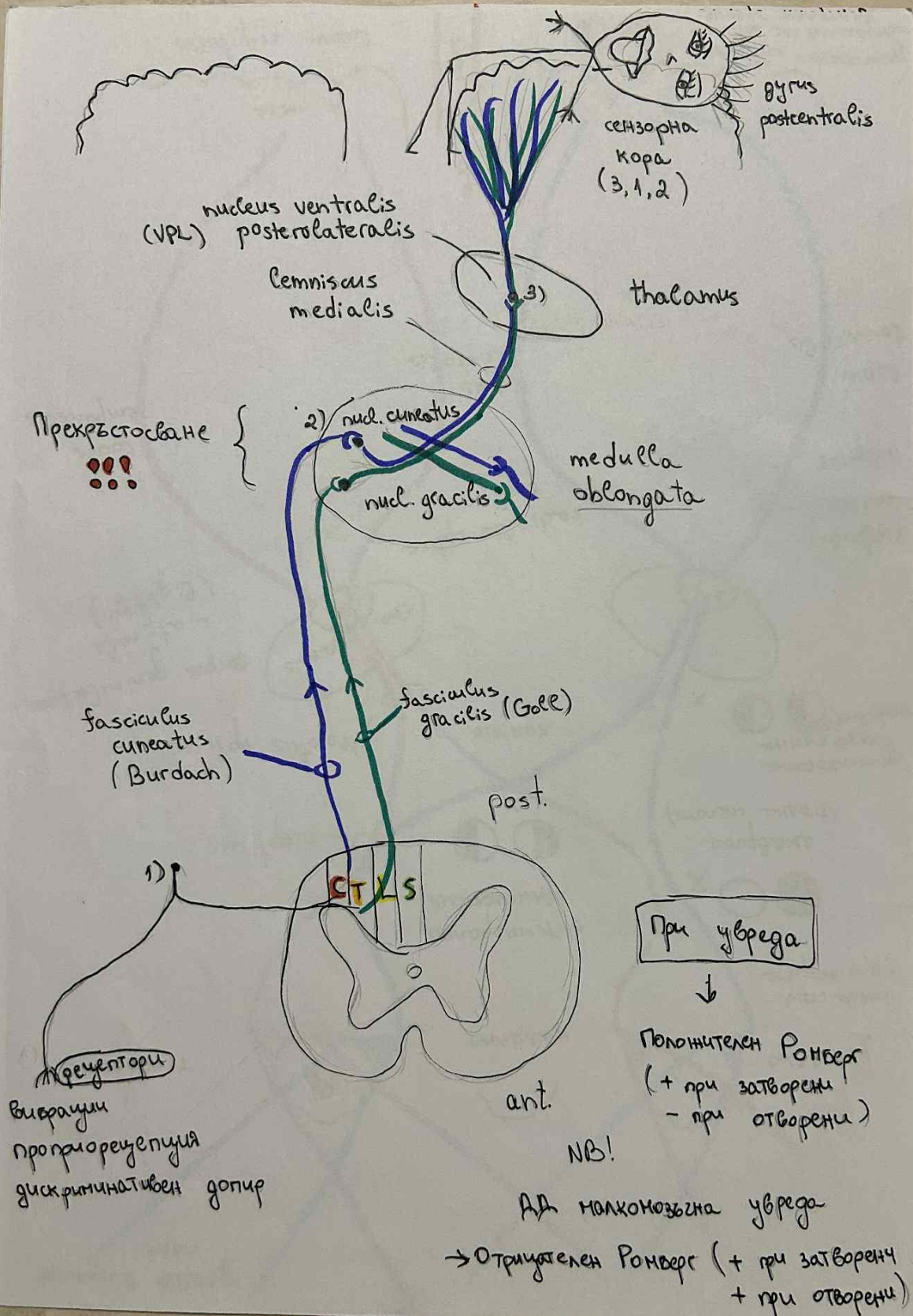

Сетивност на лицето - повърхностна и дълбока



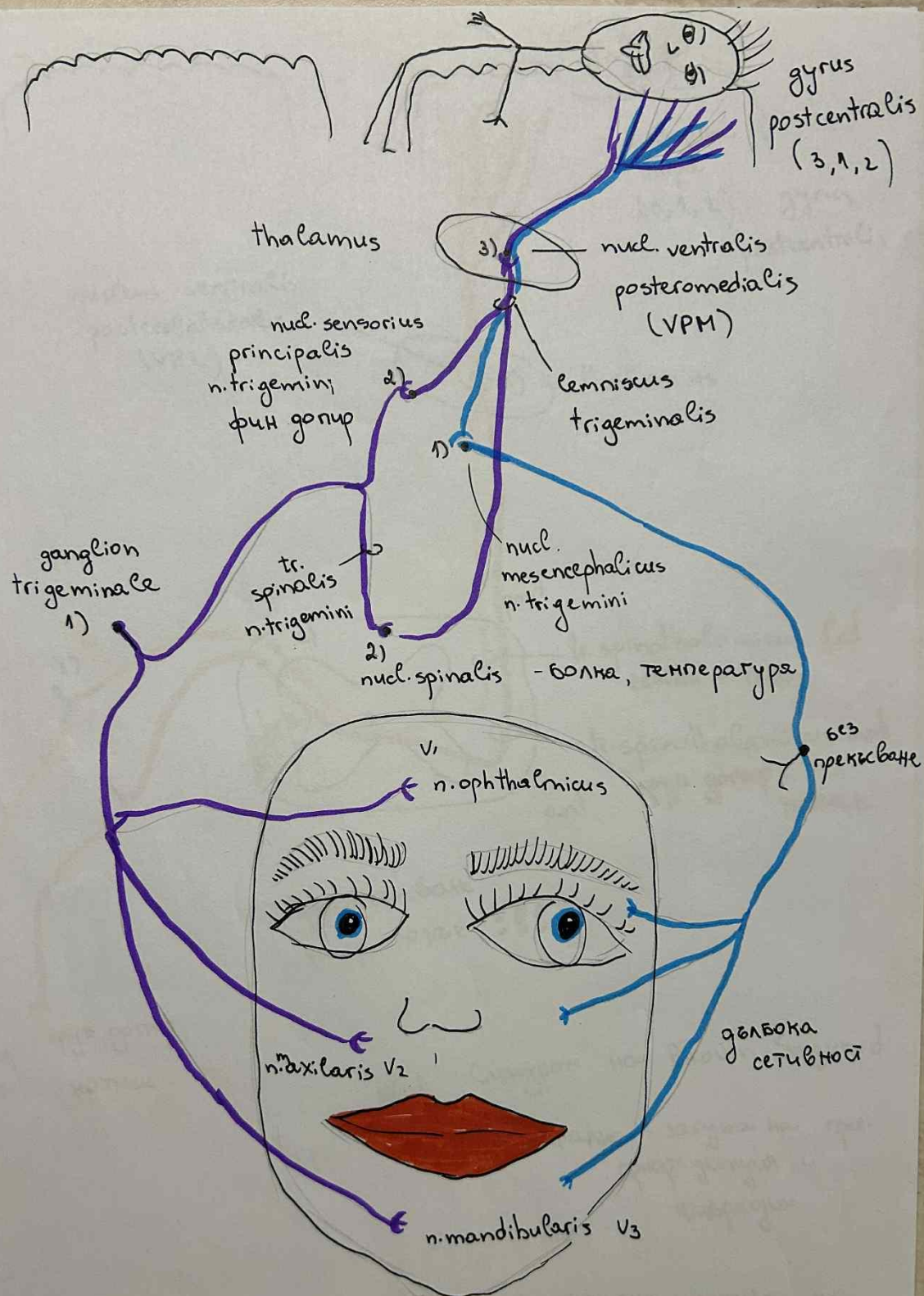

N.Opticus - CNII



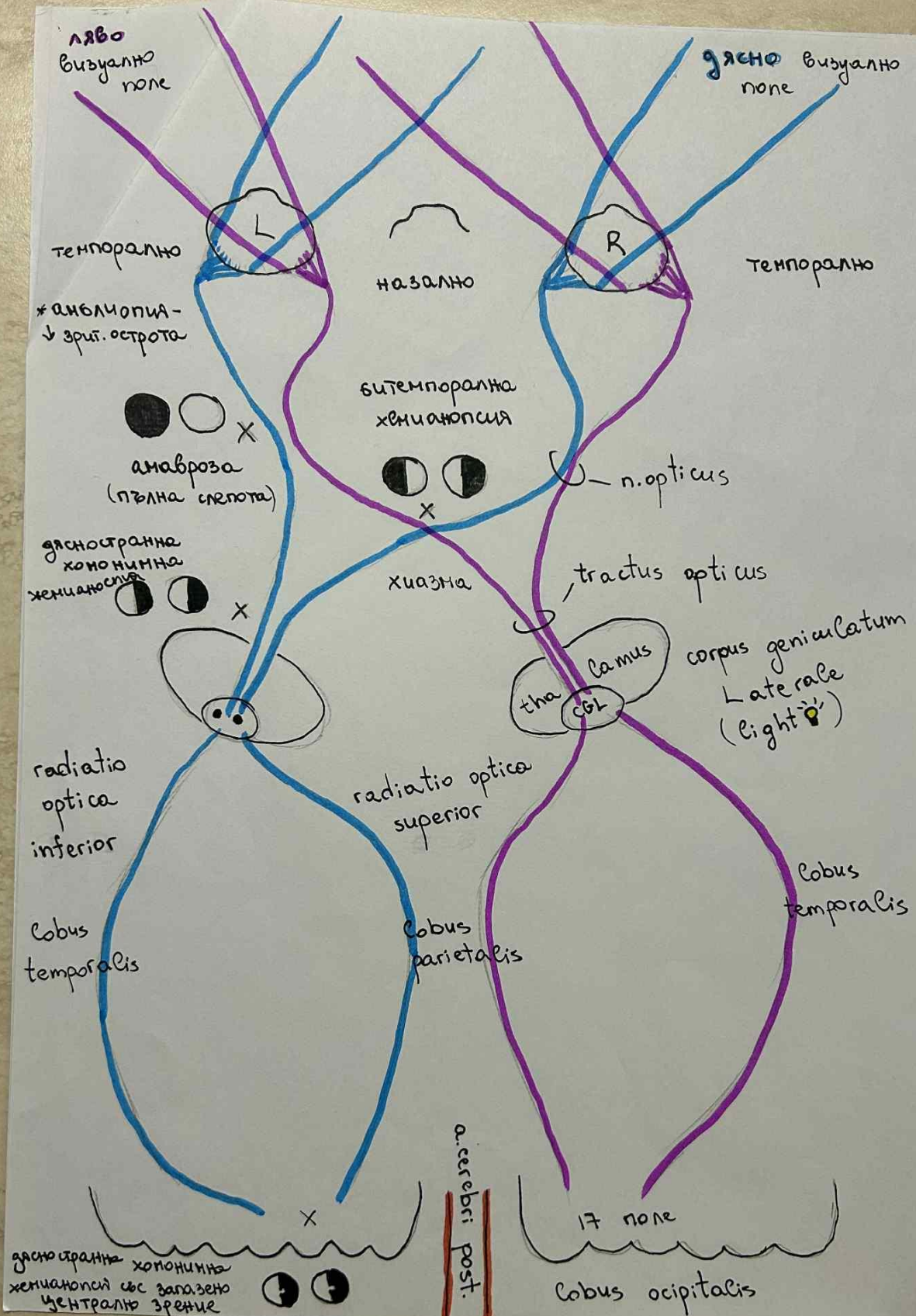

Очедвигателни нерви - CNIII, IV, VI

Увреда на III:

- надолу и навън
- птоза
- мидриаза
- ⊖ акомодация
- диплопия

Увреда на IV:

- не може да гледа надолу
- нагоре ~~нагоре~~ око
- вертикална диплопия

Увреда на VI:

- аддукция
- хоризонтална диплопия



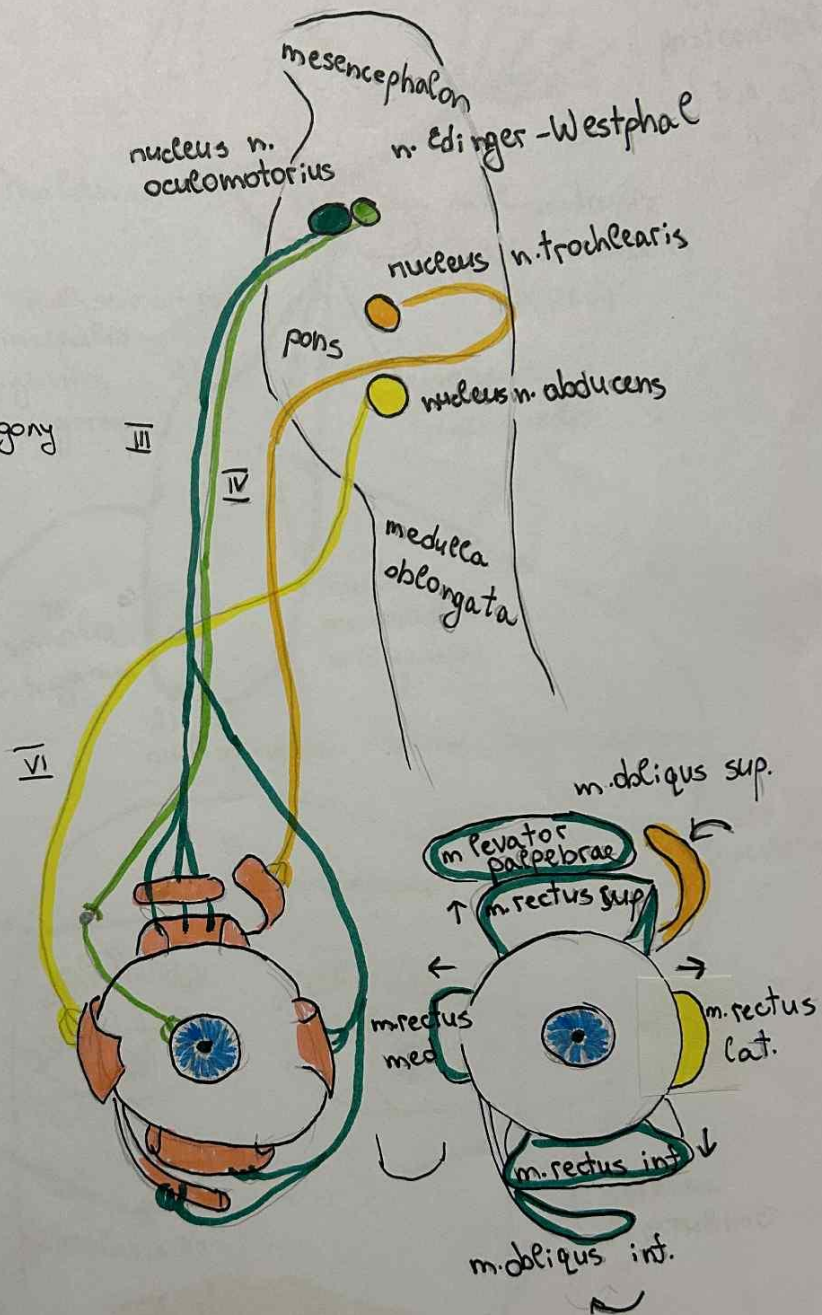

N. Facialis - CNVII



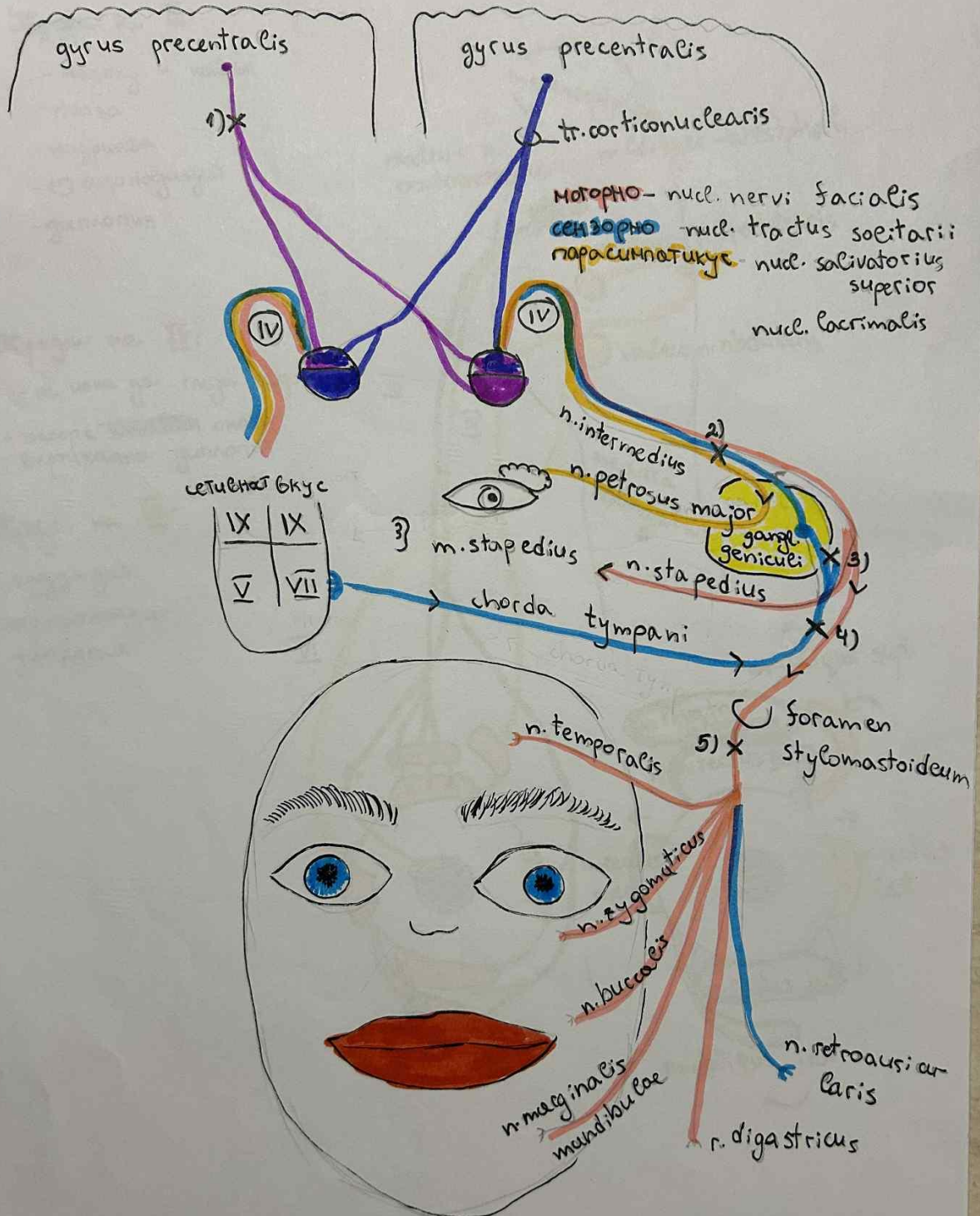

Булбарна vs Псевдубулбарна парализа

Псевдубулбарна (централна) пареза

- двустранна увреда на tr. corticobulbaris
- дисфагия
- дисфония
- дисартрия
- рефлекс на орален автоматизъм
- нив мандибуларен рефлекс
- глосопареза спастична
- пареза на гласни връзки, меко небце (двустранни)
- запазен фарингеален рефлекс
- липса атрофия и фасцикулации на езика, няма ЕМГ промени

VS

* Булбарна (периферна) пареза

- едностранна или двустранна периферна увреда
- дисфагия
- дисфония
- дисартрия
- глосопареза - ипсилатерално на увредата + фасцикулации, хипотрофия, ЕМГ промени
- пареза на гласна връзка ипсилатерално
- пареза на меко небце ипсилат. → увулата към здравата страна
- липса фарингеален рефлекс от страната на увреденото

* по-трудно се преглъщат тесности
отколкото твърди храни



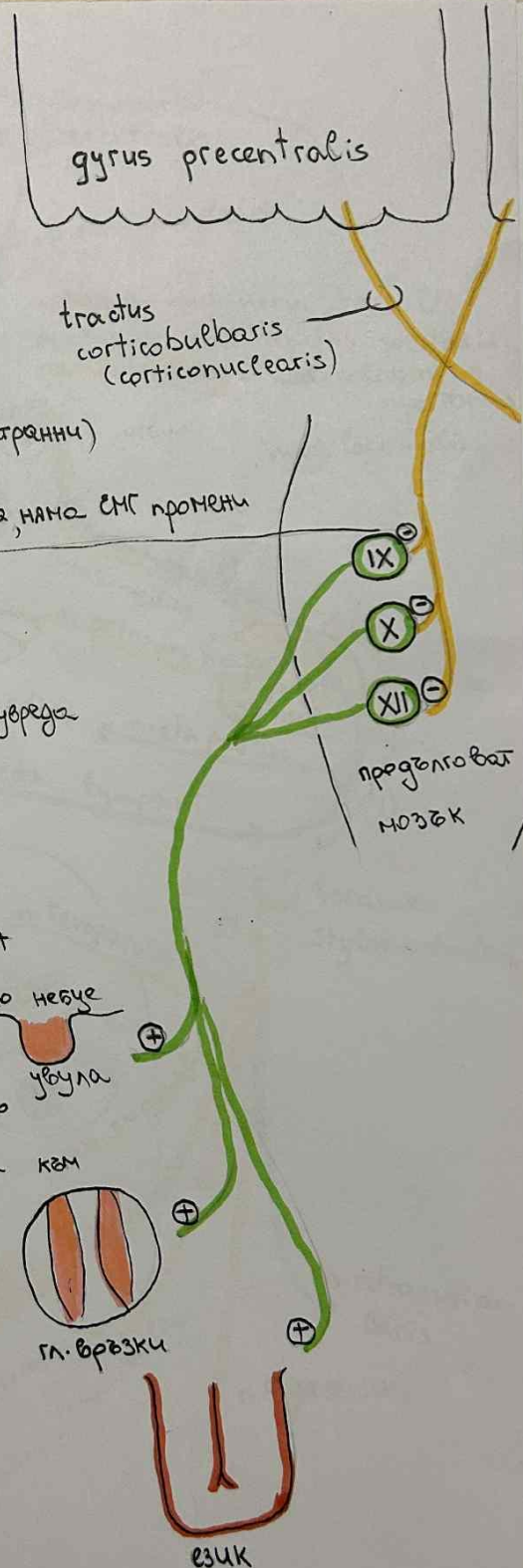

Горен vs долен мотоневрон (пирамидна с-ма)

Увреда на горен мотоневрон (централно):

- контралатерално увреждане при увреда над кръстосването, ипсилатерално - под
- спастично повишен мускулен тонус (хипертония)
- хиперрефлексия
- отпадат коренните рефлекс
- патологични рефлекс - орален автоматизъм, Бабински, Росолимо
- патологични синкинези - координационни, имитационни
- липсват мускулни атрофия, фасцикулации и ЕМГ промени

Увреда на долен мотоневрон (периферно):

- хомолатерално на увреждането
- малък мускулен тонус (хипо-, атония)
- хипо- до арефлексия
- няма патологични рефлекс
- няма патологични синкинези
- мускулна хипотрофия и атрофия
- нализии на фасцикулации
- ЕМГ - денервационни промени, фибриляции



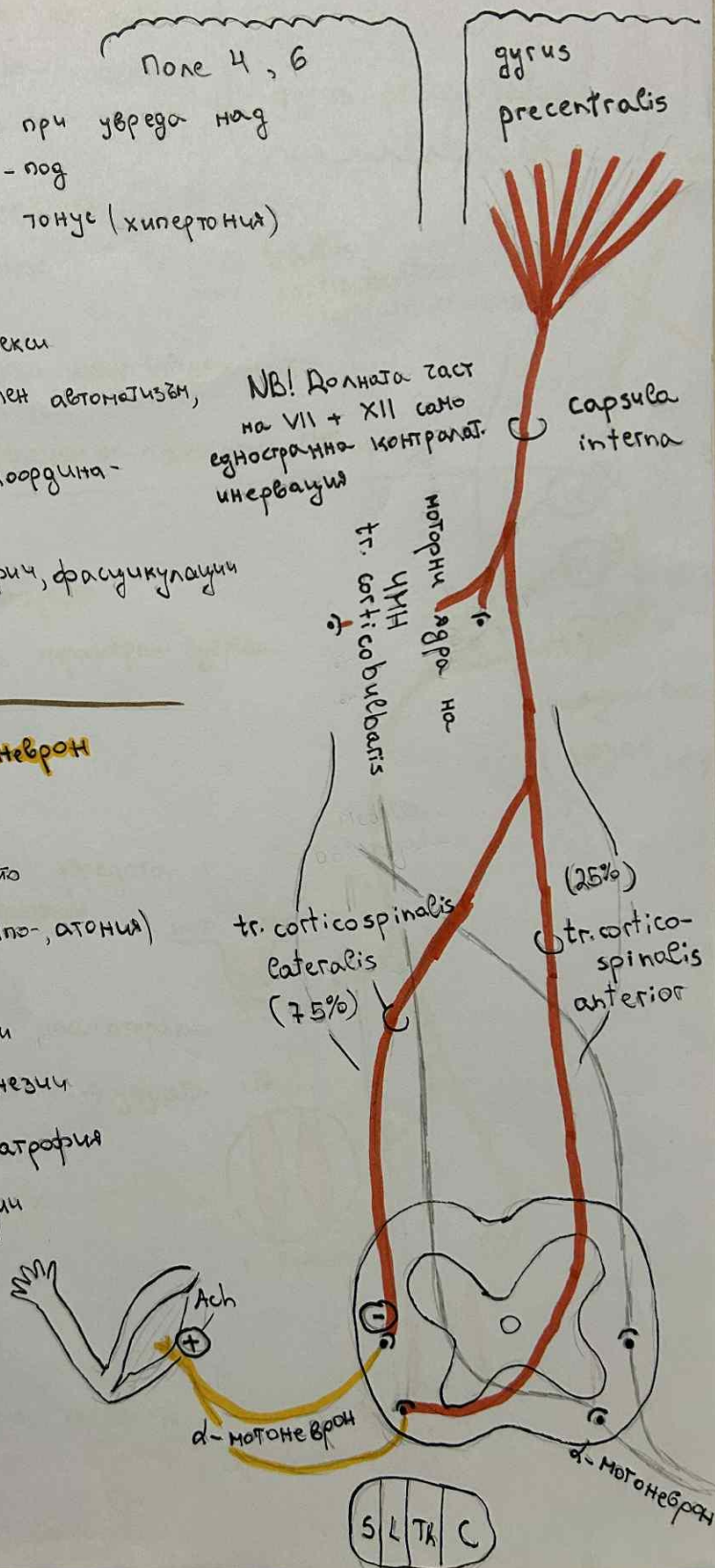

Базални ганглии (екстрапирамидна с-ма)



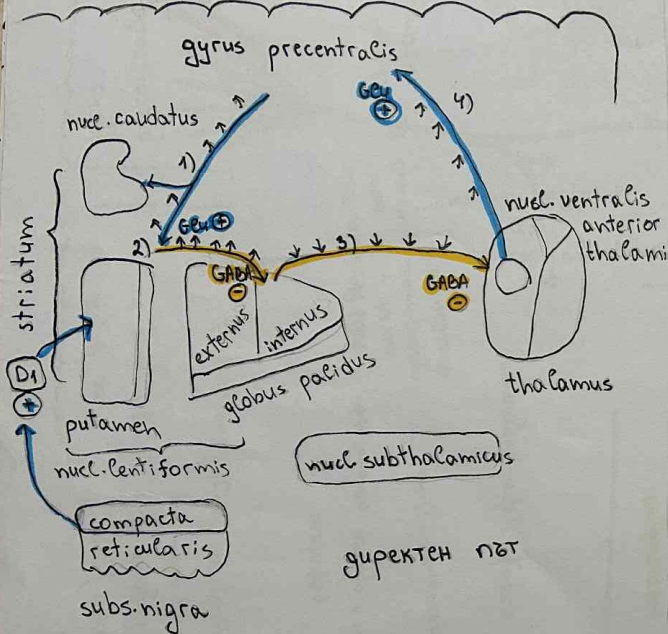

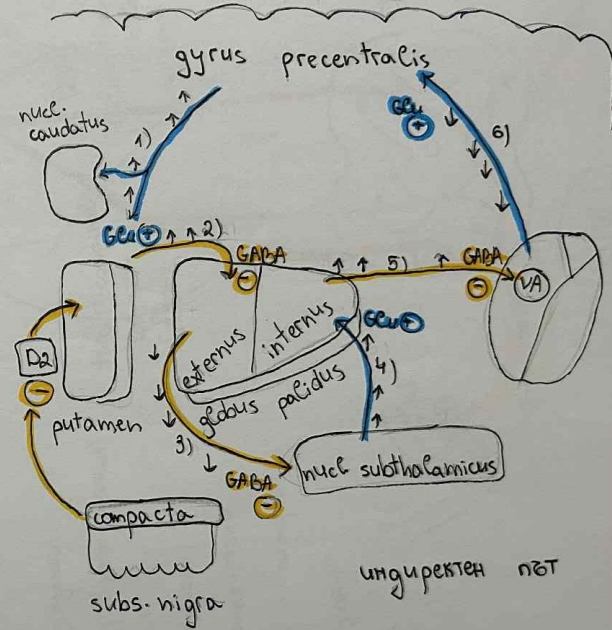

БАЗАЛНИ ГАНГЛИИ

NB! glutamate (glu) → ⊕
GABA → ⊖

Увреда на директен vs индиректен път

Хипокинетични разстройства

- преобладава индиректният път
- ХИПЕРтонично, ХИПОкинетично

Паркинсонов синдром

- акинезия и брадикинезия
- масковидно лице, брадилалия
- РИГИДНО повишен мускулен тонус - феномен на „зъбчатото колело“
- повишен тонус на флексорите - вървят приведени напред с флектирани крайници
- статичен тремор - 4-6 Hz, „вросне на пари“
- паркинсонова походка - забавена, ситни крачки, липсват физиолог. синкинезии
- постурална нестабилност - трудност при запозване и спиране, падания

Хиперкинетични разстройства

- повишена активност на директните пътища
- ХИПОтонично, ХЕПЕРкинетично

Хорея - неволеви, неритмични, разхвърлени; резки, внезапни, бързи; дисталните части

Атетоза - неволеви, вавни, гърееобразни

Бализм - неволеви, груби, внезапни; проксималните мускулни групи

Дистония - неволеви продължителни мускулни контракции

Миоклонии - внезапни краткотрайни неволеви контракции на част от мускул или мускулни групи

Тикове - бързи, стереотипни и повтарящи се контракции само на определена мускулна група

Тремор - ритмични, стереотипни повтарящи се движения

Висши корови функции

Гнозис - обработка

на сетивната информация
в кората

→ **агнозии**

- 1) Зрителен гнозис - предметна
зрителна агнозия, прозопагно-
зия, алексия без аграфия
(не може да чете, но може да
пише и да разбира)
- 2) Слухов гнозис - слухова обект-
агнозия, амузия, вербална
слухова агнозия (може да чете)
- 3) Тактилен гнозис
- 4) Соматогнозис → асоматогнозис
С-м на Гертман - пръстова
агнозия, ляво-дясно дезориентация,
чиста аграфия, акалькулия
- 5) Пространствен гнозис

Праксис - планиране,

изграждане и изпълнение на
целенасочени волеви движения

→ **апраксии**

- идеомоторна апраксия
- идеационна апраксия
- мелокинетична апраксия
- говорна апраксия
- апраксия на писането
- специфични

Реч

→ **афазии** - нарушение на езиково
то кодиране и декодиране

- 1) **Моторна** афазия - нарушено езиково
кодиране (еферентен път), на **Брока**
- 2) **Сензорна** афазия - нарушено езиково
декодиране (аферентен път), на **Вернике**
- 3) **Смесена** афазия - моторна и сензорна
- 4) **Амнестична** афазия

Корови зони

